

ב-10 בדצמבר נותח בבית החולים הווטרinרי של האוניברסיטה העברית בבית דגן שועל צוקים (*Vulpes cana*), המטופל ברשות שמורות הטבע והגנים. השועל בן העשר הובא לבית החולים מחי בר יוטבתה לבדיקת עיניים, מאחר שסבל מדלקות עיניים חוזרות ונשנות בעינו הימנית. בבדיקה אבחן המומחה באופטלמולוגיה (רופא עיניים) פרופ' רון עופרי כי הדלקת נובעת ממחסור במקטע העפעף (coloboma) העליון והתחתון, וזה גורם לפרוות השועל לשרוט את עינו בקביעות וכך ליצור דלקת. מאחר שהיה מדובר בבעיה כרונית, הוא המליץ על ניתוח להשלמת העפעף. הניתוח פתולגיה בבית החולים הווטרinרי בשיטת פולגיה של פרופ' עופרי וד"ר אנה שיפוב, מומחית בכירורגיה. מאחר שאזור העפעף בעל רקמה ייחודית, חיפשו השניים רקמה שתדמה כמה שיותר במאפייניה לרקמה זו; לבסוף השתמשו ברקמה מזווית הפה. הניתוח ארך כשעה וחצי ולאחריו הושאר השועל בבית החולים להשגחה ולטיפול. מבית החולים הווטרinרי נמסר שבשנים האחרונות התפתחו ברפואה הווטרinרית תחומי מומחיות שונים, ובהם אופטלמולוגיה, קרדיולוגיה, נירולוגיה ודרמטולוגיה, ממש כמו ברפואה של בני

אדם. פרופ' עופרי מספר שבעבר הוא ביצע ניתוחים להשלמת עפעף בחיות בית, אך לא בגישה זו. לדבריו, הבעיה העיקרית בטיפול בחיות בר היא החלמה - מאחר שחיות הבר חיות ומסתובבות

בשטחים פתוחים נרחבים ושומרות על שגרת פעילות אינטנסיבית ופעילה, קשה עד כדי בלתי אפשרי לעתים לרתקם למקום אחד לצורך החלמתם ולצורך טיפול תרופתי הנחוץ לאחר ניתוח. לפיכך, בעת טיפול בחיות בר מביאים בחשבון תמיד שההחלמה בעייתית והמתחים מנסים למצוא פתרונות יצירתיים השונים מאלו המתאימים לחיות בית.

ד"ר רוני קינג, הווטרinר הראשי של רשות שמורות הטבע והגנים, הגיע לאסוף את השועל בחזרה לביתו שבחי בר יוטבתה; שם ממשיכים לעקוב ולטפל בעינו עד החלמתו המלאה.

שועל הצוקים הוא טורף ממשפחת הכלביים הנפוץ בסביבה של צוקים מדבריים, ולכן נצפה בארץ בעיקר בדרום בין אילת לים המלח. אוכלוסיית שועלי הצוקים בארץ מונה אלפים בודדים.



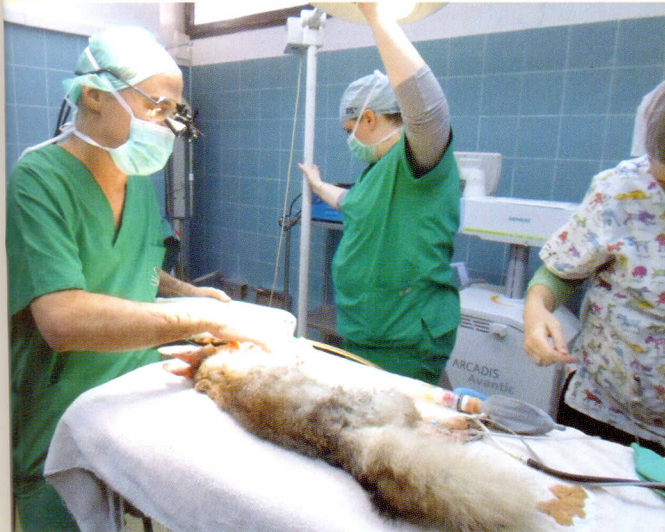

הכנת השועל לניתוח. תצלום: בית החולים הווטרinרי האוניברסיטאי